

RAZIONALE:

È esperienza comune come la Semeiotica classica, seppure importantissima, spesso non consenta di prendere decisioni cliniche - terapeutiche senza il supporto di metodiche strumentali.

L'evoluzione della tecnologia ha recentemente portato all'immissione sul mercato di nuove apparecchiature ad ultrasuoni portatili ed a costi decisamente più contenuti rispetto al passato.

Queste nuove apparecchiature, sebbene inadeguate a eseguire ecografie per come le intendiamo al giorno d'oggi, consentono di offrire, ad un'ampia platea di MMG, una nuova semeiotica che permetta di affrontare in modo più appropriato i dubbi diagnostici che si pongono di fronte ad alcune sintomatologie addominali o toraciche.

Per info
SEGRETERIA METIS
PIAZZA G. MARCONI, 25 – 00144 ROMA
Tel. 0654896629

info@siemg.org
doristella@fimmg.org

ECM: 8.4



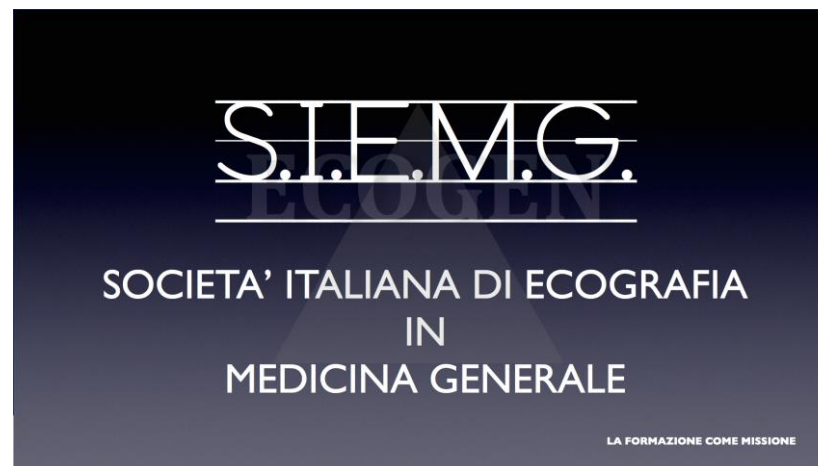

CORSO PRATICO PER L'USO DELLA VISITA ECOASSISTITA IN MEDICINA GENERALE

RESPONSABILE SCIENTIFICO DR. FABIO BONO

DOCENTI: BONO FABIO, COVANTI MASSIMO, LUCHETTA MARIA LAURA

TODI 10 NOVEMBRE 2018

HOTEL VILLA LUISA
Via Angelo Cortesi, 147
06059 Todi – Perugia



Programma del Corso:

Ore 08.30 - 09.00: Apertura del corso ed accoglienza iscritti

Ore 09.00 - 09.15: Presentazione del corso: indicazioni all'uso della ecografia office – BONO FABIO

Ore 09.15-10.00: Note sulla fisica degli U.S.: come si forma l'immagine ecografica e principali tipi d'immagine (Solida, liquida, di parete). La regolazione della macchina – COVANTI MASSIMO

Ore 10.00 -10.30: Dolore ipocondrio fianco dx: idrope della colecisti, Colecistite acuta, calcolosi della colecisti, idronefrosi, ascite – BONO FABIO

Ore 10.30 -11.30: Pratica su modelli con contestuale proiezione dei quadri patologici.

Ore 11.30 – 11.45: Dolore ipocondrio sx: idronefrosi, splenomegalia – LUCHETTA MARIA LAURA

Ore 11.45 – 12.30: Pratica su modelli con contestuale proiezione dei quadri patologici

Ore 12.30 -12.45: Break

Ore 12.45 – 13.30: L'aneurisma dell'aorta addominale, lo studio della cava, lo studio della vescica (globo vescicale/ residuo postminzionale) – LUCHETTA MARIA LAURA

Ore 13.30 – 14.15: Pratica su modelli con contestuale proiezione dei quadri patologici

Ore 14.15 - 14.45: Versamento pleurico, versamento pericardico, polmone umido, frazione di eiezione visiva per la gestione dello scompenso – BONO FABIO

Ore 14.45 – 15.15: Pratica su modelli con contestuale proiezione dei quadri patologici

Ore 15.15 – 15.45: Verifica d'apprendimento